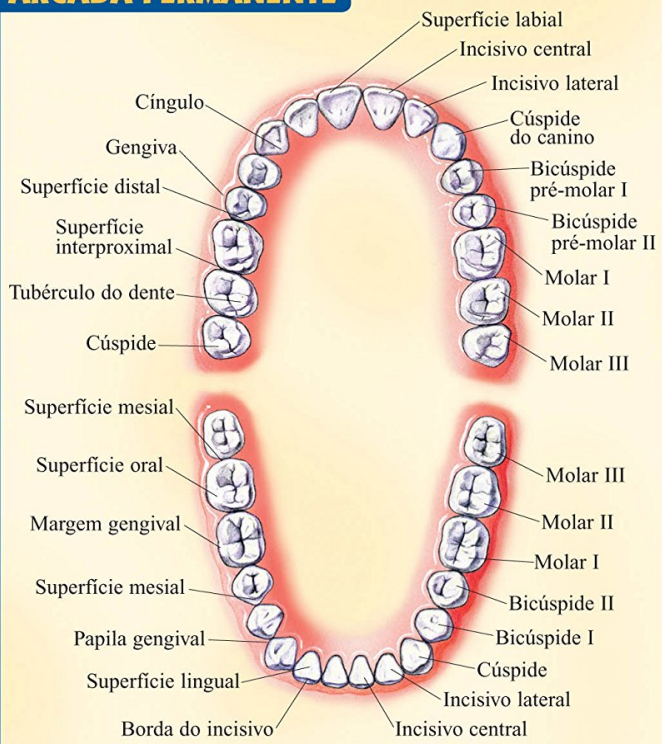
Resumão
MEDICINA - 19

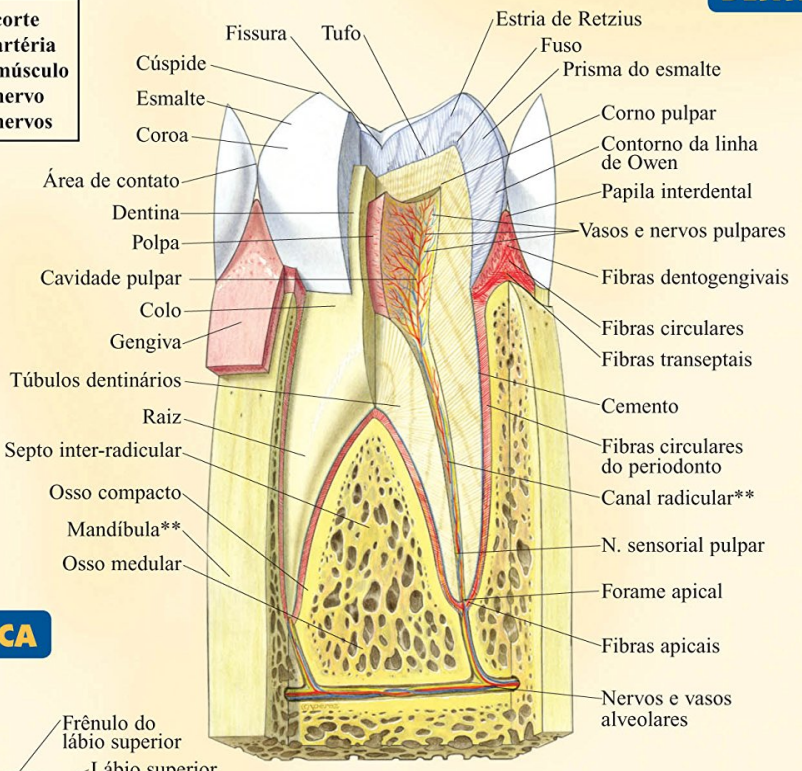
ANATOMIA DENTÁRIA

ARCADA PERMANENTE

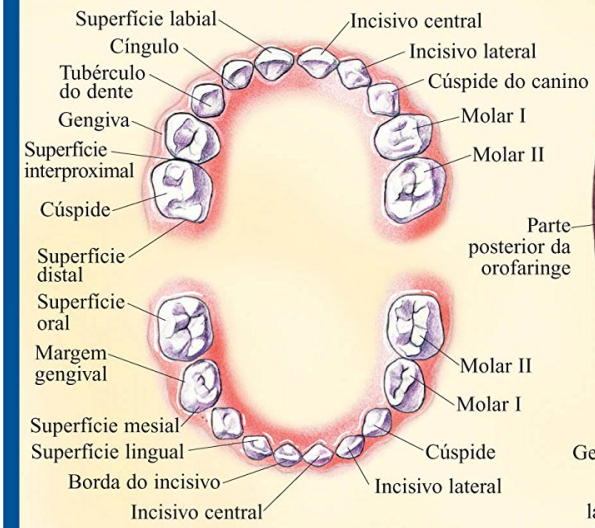


**** – corte**
A. – artéria
M. – músculo
N. – nervo
N.n. – nervos

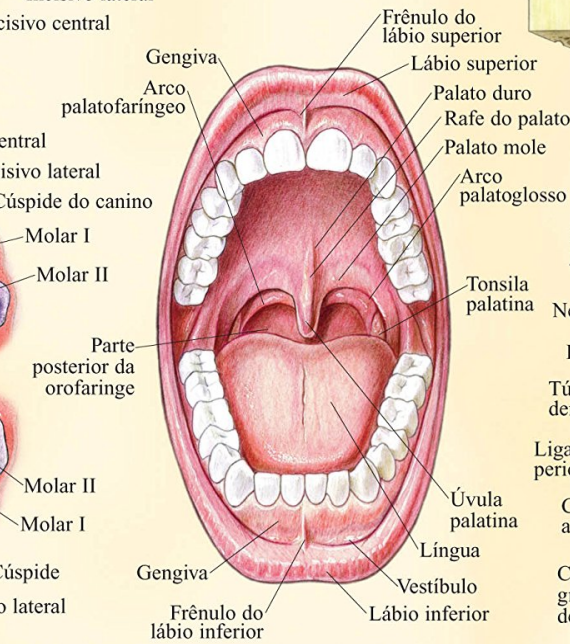
DENTE



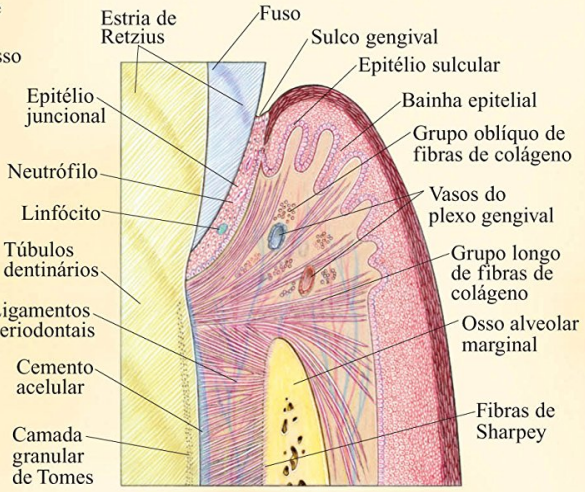
ARCADA DECÍDUA

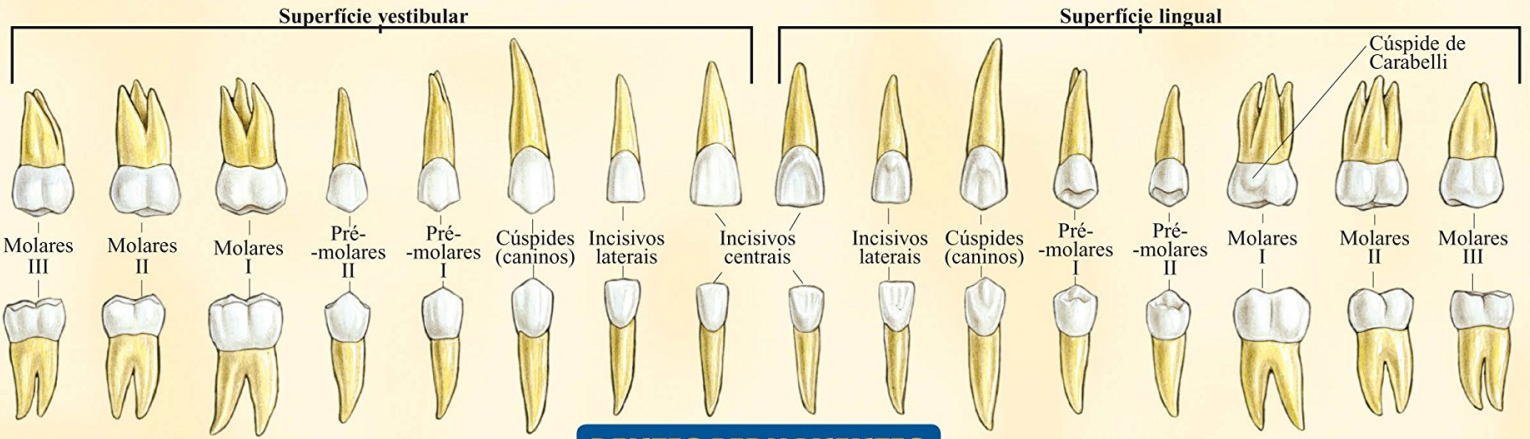


BOCA



GENGIVA MARGINAL LIVRE





DENTES PERMANENTES

Resumo de Anatomia Dentária

Cerca de 30 imagens detalhadas das partes do corpo humano relacionadas com a odontologia, com dezenas de identificações anatômicas. A boca. As arcadas permanente e decídua. Os dentes permanentes mostrados isoladamente.

Gengiva marginal livre. O dente. Os músculos e ossos da cabeça. Os linfonodos da cabeça e do pescoço. As cavidades oral e nasal. O septo nasal e os seios paranasais.

Anatomia de superfície da cabeça, da boca e do nariz. Os nervos trigêmeos. Pré-erupção dos dentes. A boca e as glândulas salivares. O crânio e suas artérias.

Acesse aqui a versão completa deste livro