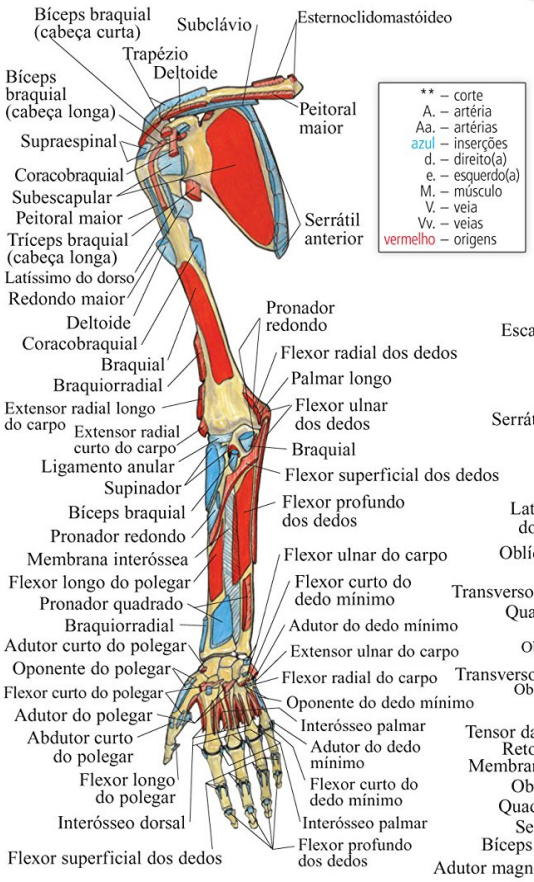
Resumão Medicina

Anatomia Profunda & Posterior

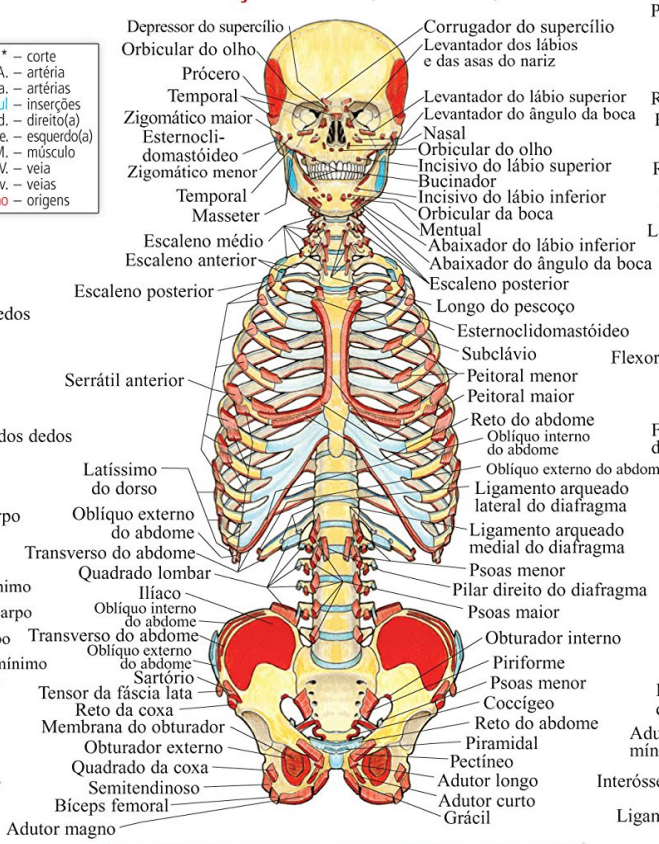
Braço (vista anterior)



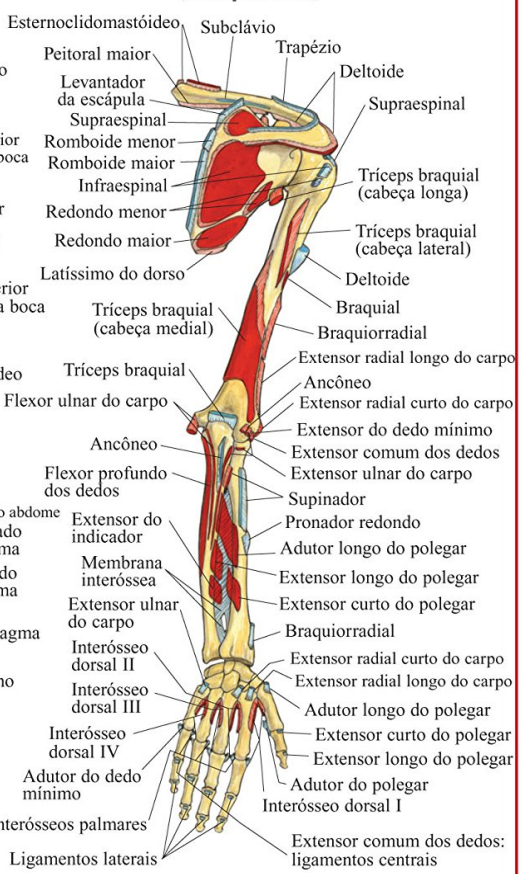
** – corte
A. – artéria
Aa. – artérias
azul – inserções
d. – direito(a)
e. – esquerdo(a)
M. – músculo
V. – veia
Vv. – veias
vermelho – origens

Origens & Inserções

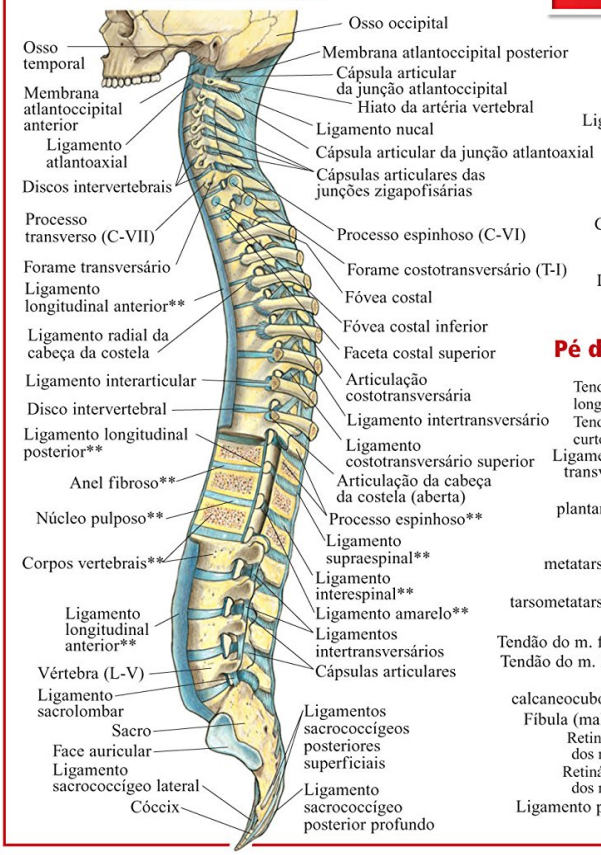
Cabeça e tronco (vista anterior)



Braço (vista posterior)

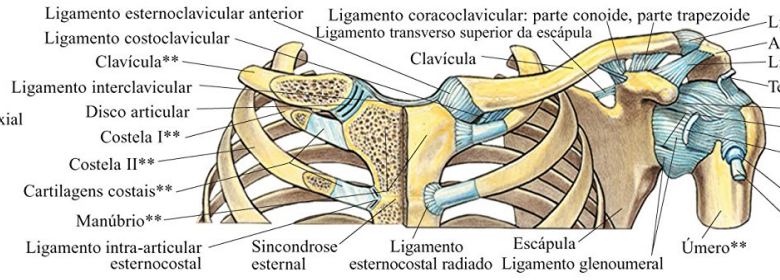


Coluna vertebral

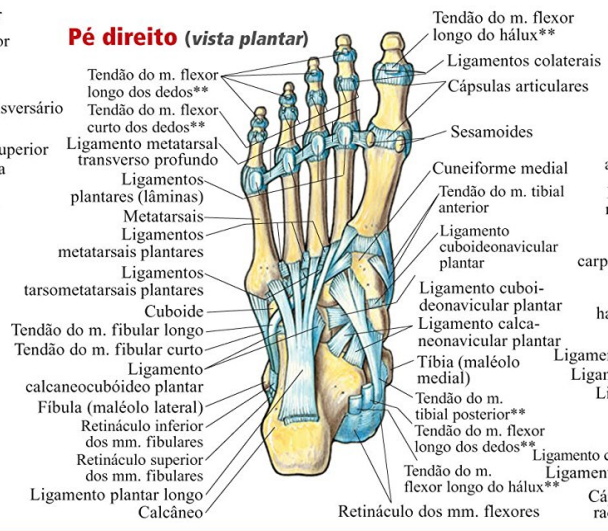


Articulações e ligamentos

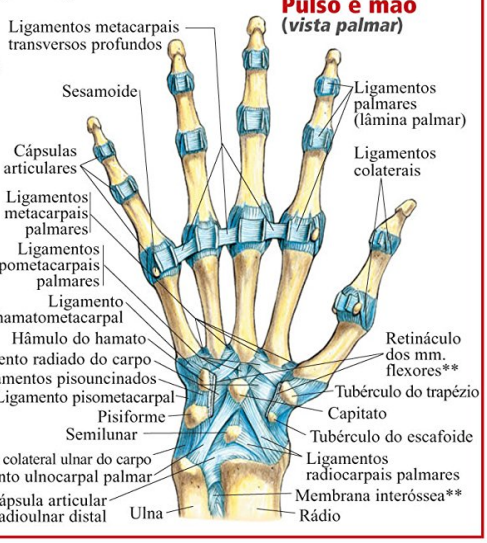
Esternoclavicular e ombro



Pé direito (vista plantar)



Pulso e mão (vista palmar)



Resumo de Anatomia Profunda e Posterior

Dezenas de ilustrações das partes profundas e posteriores do corpo humano, com centenas de identificações anatômicas. Origens e inserções dos músculos da cabeça, do tronco e do braço. Articulações e ligamentos da coluna vertebral, do ombro, do pé, do pulso e da mão.

Os linfonodos axilares. Sistema nervoso posterior. O sistema urinário masculino. A oxigenação dos sacos alveolares. O sistema digestório. As veias hepáticas. O sistema circulatório. As artérias coronárias e as veias cardíacas.

Rim. Néfron. Corpúsculo renal. Músculos da respiração. Microestrutura do músculo. O cérebro. Inervações cutâneas.

Acesse aqui a versão completa deste livro