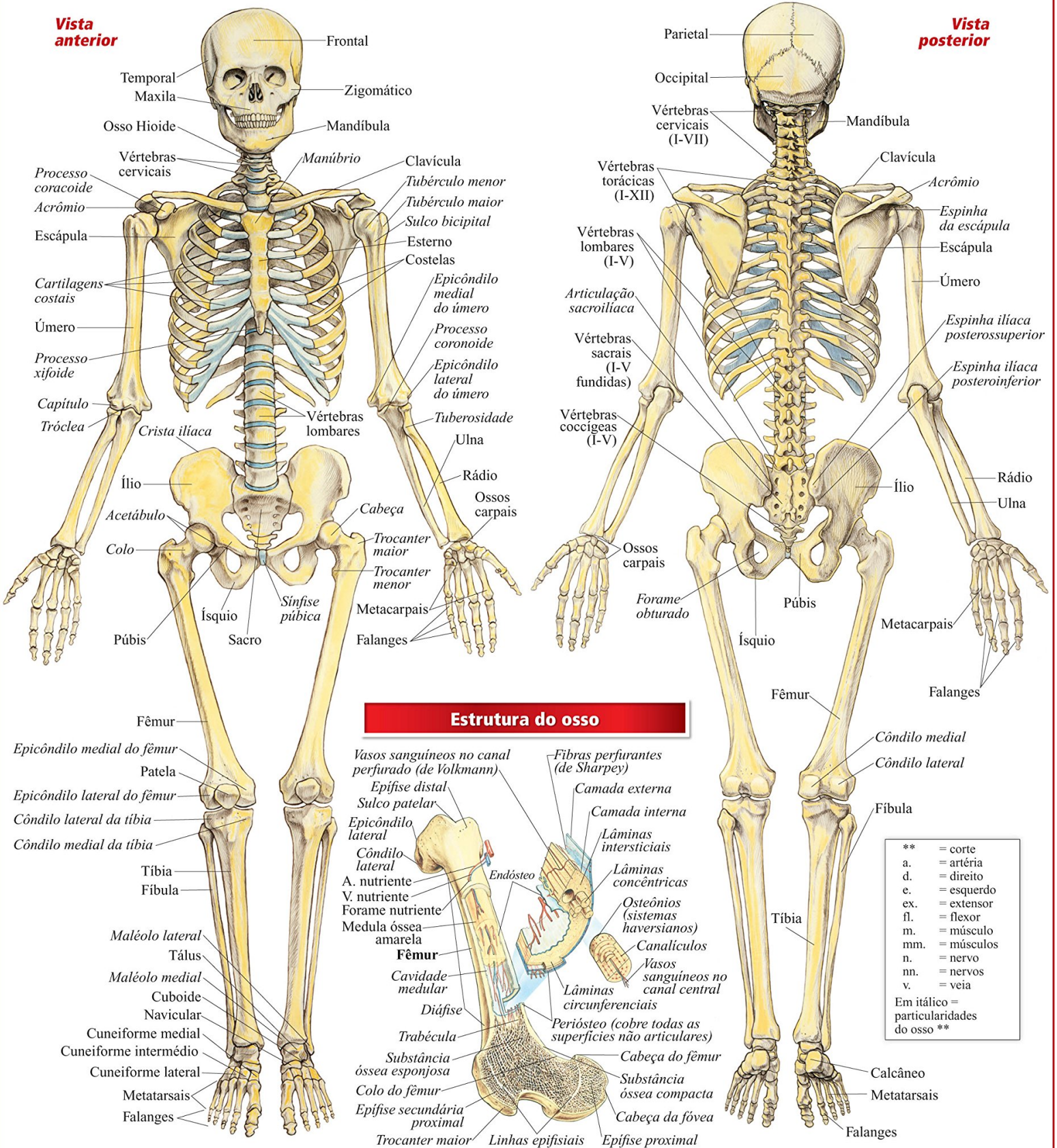
Resumão Medicina

Sistema Esquelético

AVANÇADO

Esqueleto



Estrutura do osso

**	= corte
a.	= artéria
d.	= direito
e.	= esquerdo
ex.	= extensor
fl.	= flexor
m.	= músculo
mm.	= músculos
n.	= nervo
nn.	= nervos
v.	= veia

Em itálico = particularidades do osso **

Resumo de Sistema Esquelético. Avançado

Mais de 40 ilustrações detalhadas, com indicações anatômicas para facilitar a identificação dos ossos do corpo humano. Esqueleto: vistas anterior, posterior e lateral, estrutura do osso e crânio (vistas anterior, inferior.

frontal interna, posterior interna, lateral e corte sagital mediano). Coluna vertebral (vistas anterior, posterior e lateral); vértebras cervicais e lombares, osso hioide, clavícula, escápula, tórax, costelas, cotovelo, mão direita, pé e quadril esquerdo.

Acesse aqui a versão completa deste livro