Resumão Medicina

Sistema Nervoso

AVANÇADO

Sistema nervoso

Vista posterior

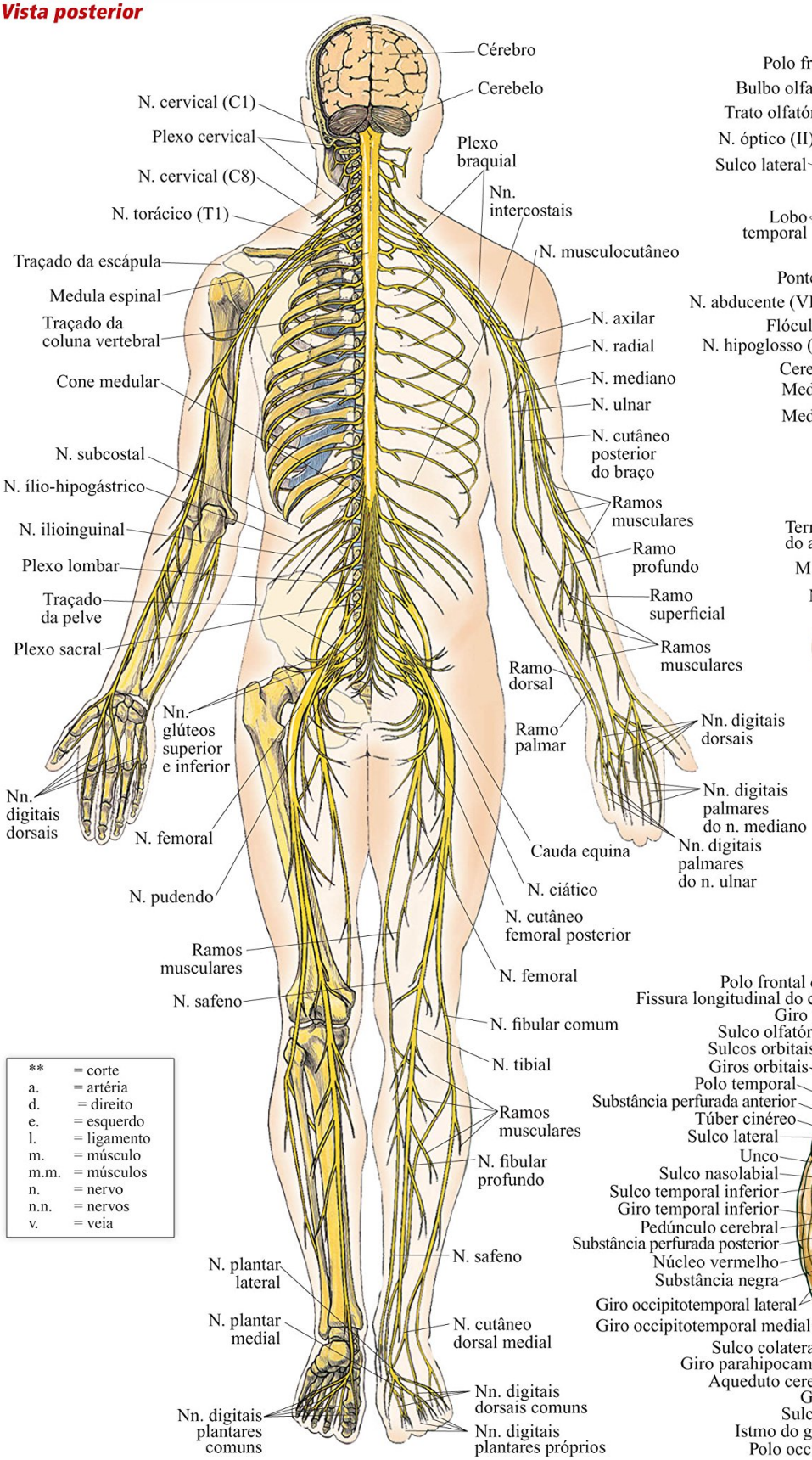

**	= corte
a.	= artéria
d.	= direito
e.	= esquerdo
l.	= ligamento
m.	= músculo
m.m.	= músculos
n.	= nervo
n.n.	= nervos
v.	= veia

Cérebro

Vista anterior

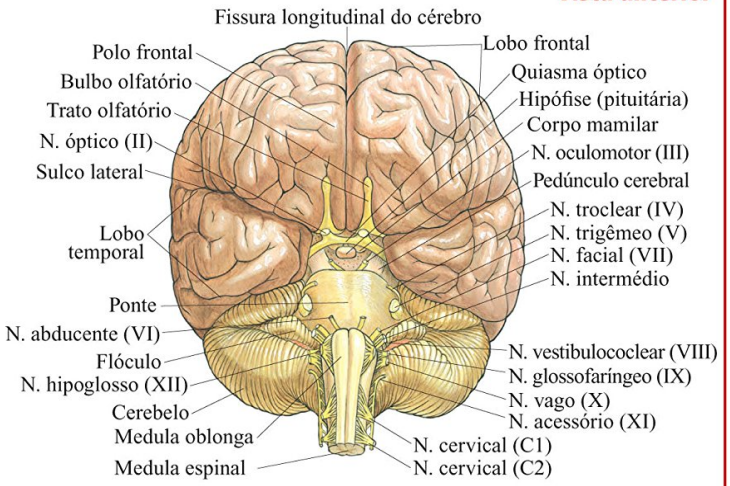

Estrutura do nervo

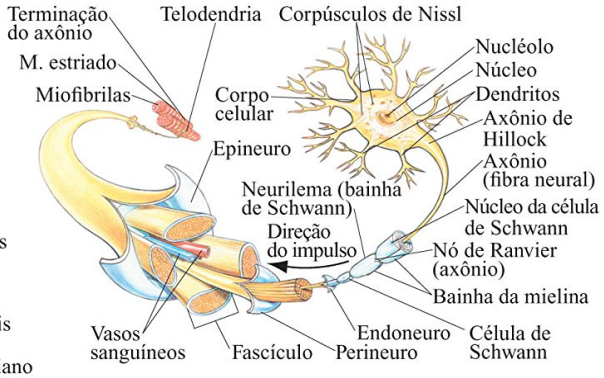

Cérebro

Vista inferior

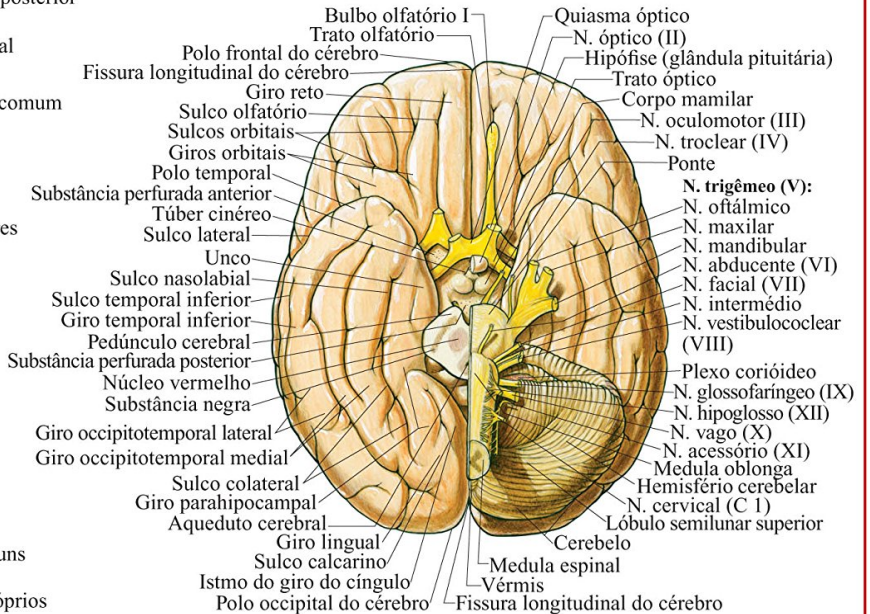

Resumo de Sistema Nervoso. Avançado

Mais de 20 ilustrações detalhadas, com indicações anatômicas para facilitar a identificação de todos os pontos do sistema nervoso no corpo humano. Estrutura do nervo, vista posterior do sistema nervoso, cérebro (vistas anterior e inferior), cabeça, rosto e pescoço, ouvido, septo nasal, nervo trigêmeo; nervos e músculos dos membros inferior e posterior, plexo lombossacral, plexo cervicobraquial; pele, medula espinal, coração, nervos frênico e vago; inervação cutânea.

Acesse aqui a versão completa deste livro